Prova pratica 2

Uomo di 50 aa con episodio sincopale al
tracciato ECG presenta :



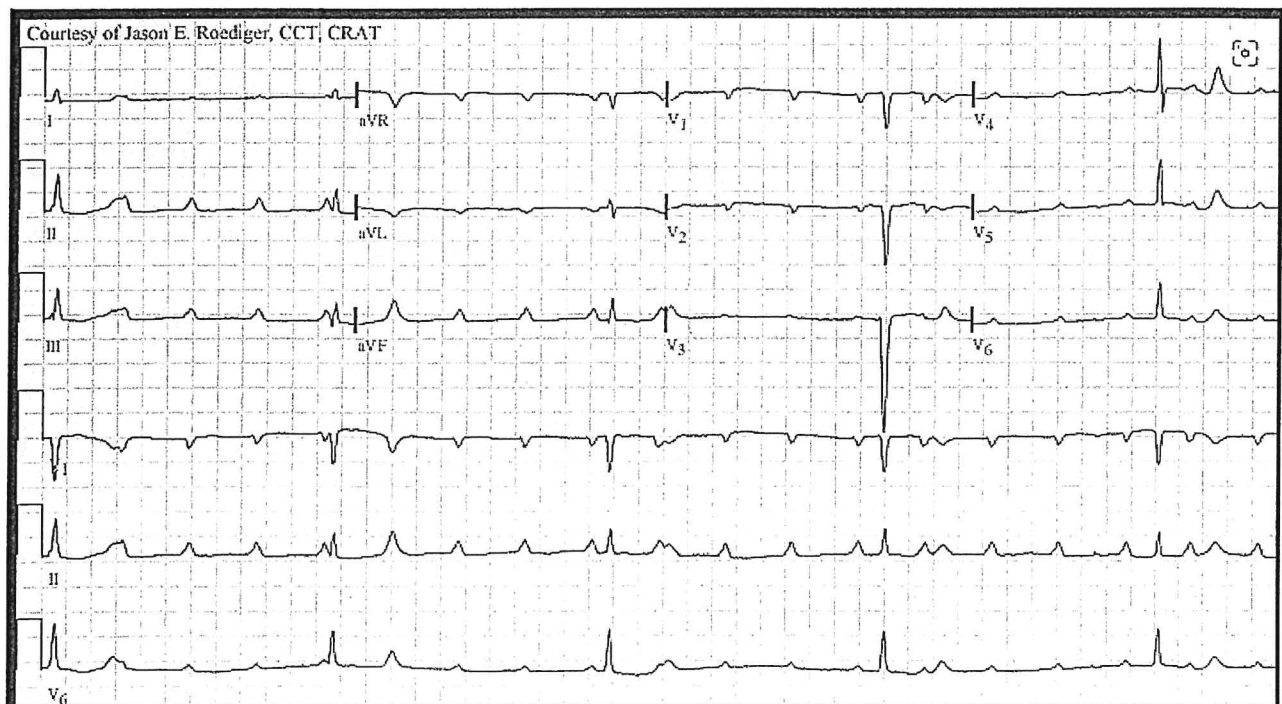

Interpreta il seguente ECG

f. 22

Si chiede di Valutare il GCS del seguente paziente che:

- Apre gli occhi al dolore
- Suoni incomprensibili
- Flessione allo stimolo doloroso