Prova pratica 1

Uomo di 62 aa riferisce dolore toracico da circa 1 ora associato a sudorazione algida e dispnea.



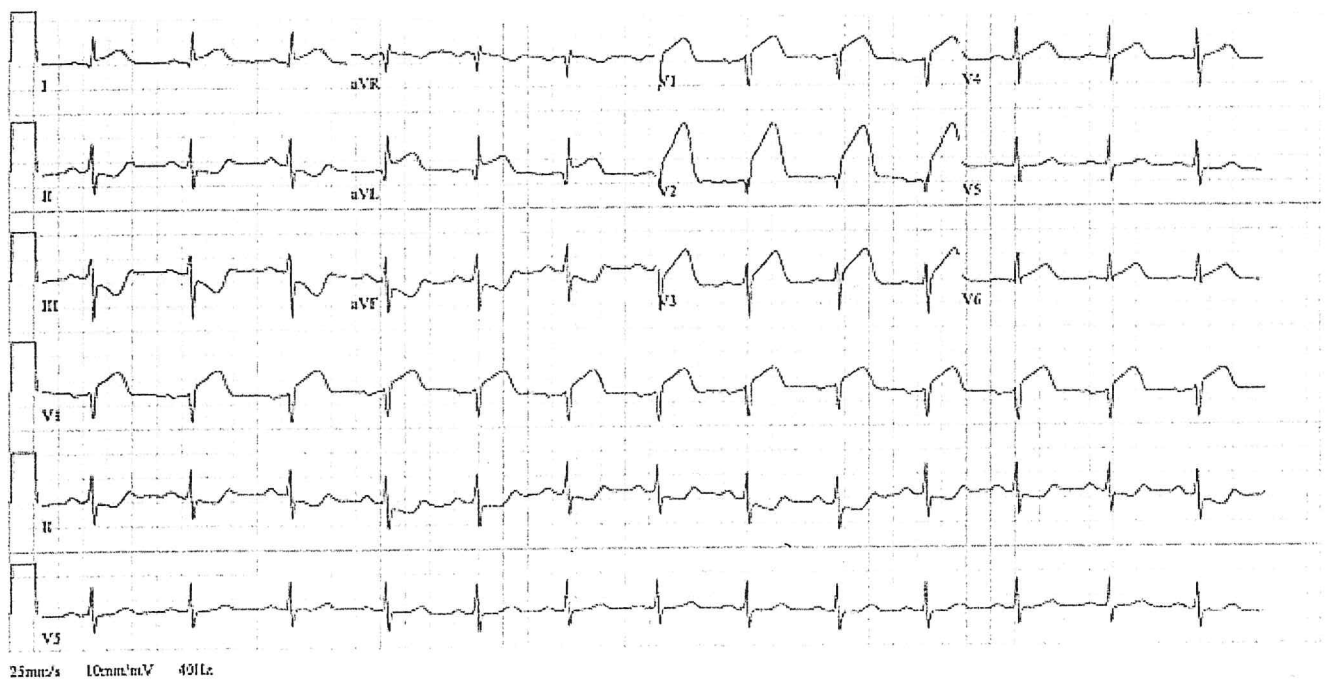

Interpreta il seguente ECG

Dr. J. P.

R

Si chiede di Valutare il GCS del
seguinte paziente che:

- Apre gli occhi a stimolo Verbale
 - Risposta verbale confusa
 - Esegue ordini semplici
-